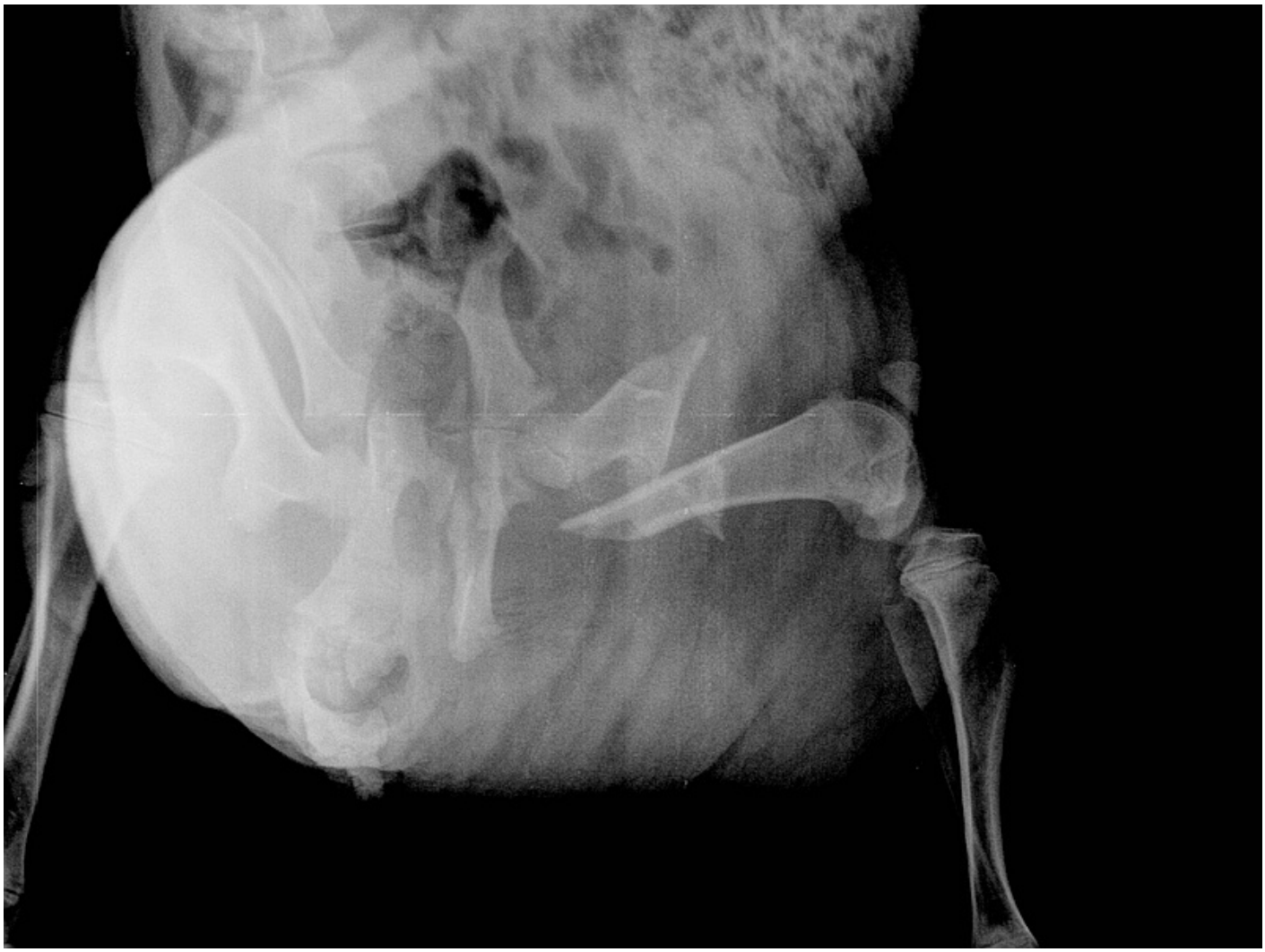
Dzik złamanie miednicy i kości udowej RTG



Dzik złamanie miednicy i kości udowej RTG

Galeria



Dzik złamanie miednicy i kości udowej RTG